



## IMÁGENES EN UROLOGÍA



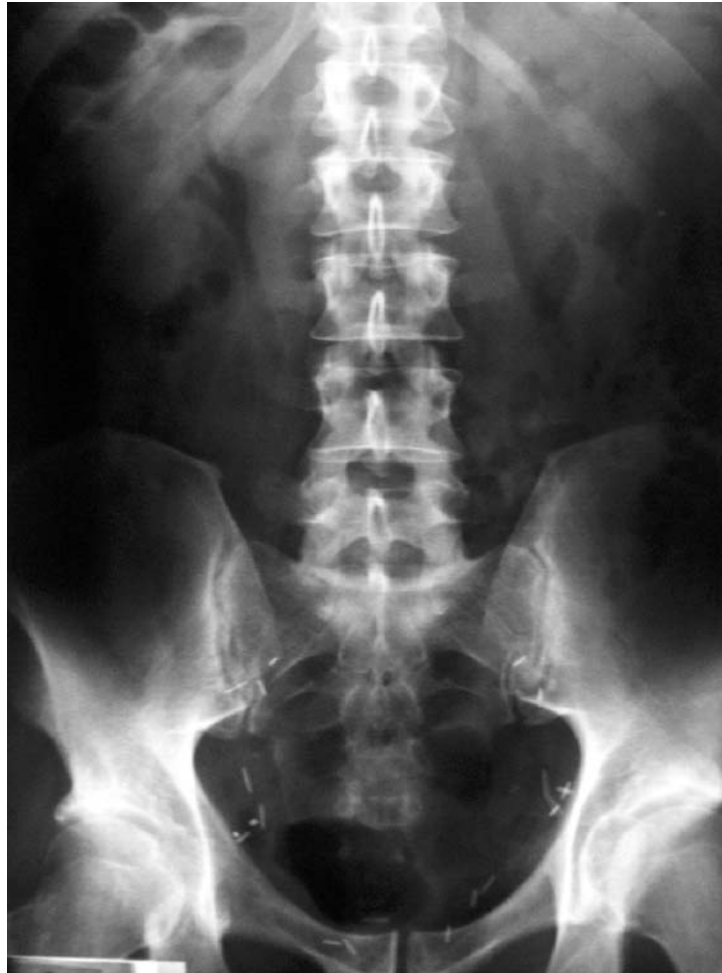

### **CONTRASTE DE LA VÍA URINARIA POR GAS EN DERIVACIÓN TIPO MAINZ II**

***Paciente varón de 57 años de edad intervenido de cistoprostatectomía radical con derivación urinaria tipo Mainz II hace un año.***

***Figura: radiografía simple de abdomen. Ambos sistemas urinarios se hallan contrastados por gas procedente del reservorio.***

***El paciente se encuentra totalmente asintomático.***

E. Mallén Mateo, C. Sancho Serrano, D. Pascual Regueiro,  
A. García de Jalón Martínez, M.J. Gil Sanz, L.A. Rioja Sanz.  
Servicio de Urología. Hospital Universitario Miguel Servet. Zaragoza.