

Hernia inguinal con deslizamiento vesical

Capdevila Querol S, Umbert Canals B, Vargas Blasco C.

Servicio de Urología. Hospital de Viladecans. Barcelona.

Actas Urol Esp. 2006;30(7):732

Presentamos el caso de un paciente varón de 81 años sin alergias conocidas, con antecedentes de fibrilación auricular, EPOC y HBP (RTU previa hace 8 años).

Presenta hernia inguinoescrotal derecha de gran volumen y larga evolución.

Ante la sospecha ecográfica de herniación vesical se procedió a estudio pielográfico confirmándose la presencia de contenido vesical en dicha hernia.

Dr. S. Capdevila Querol
Horta novella, 87
08201 Sabadell (Barcelona)
E-mail: scq33020@hotmail.com

(Trabajo recibido el 13 de septiembre 2005)



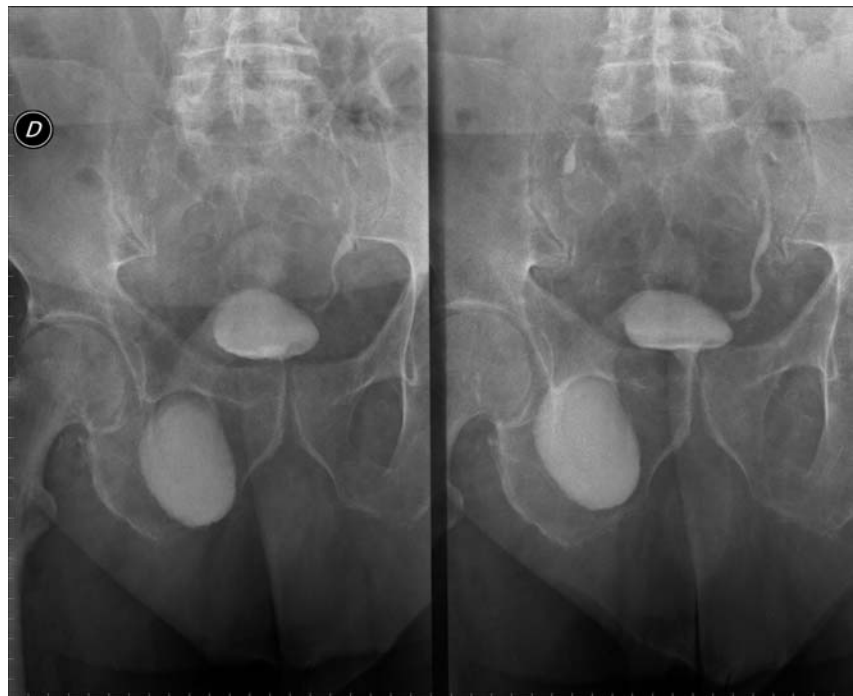

FIGURA 1