

Nevus azul en glande

Álvarez Múgica M, Jalón Monzón A, Regadera Sejas FJ, González Álvarez RC, Fernández Gómez J.M^a, Rodríguez Robles L.

Servicio de Urología 1. Hospital Universitario Central de Asturias. Oviedo.

Actas Urol Esp. 2007;31(2):174

Varón de 20 años, que consultó por dolor con las erecciones. A la exploración se objetivó una fimosis bastante cerrada que le provocaba intenso dolor al retraer la piel, pudiendo verse sólo el meato uretral. Al realizarle la prostectomía se objetivó una lesión pigmentada levemente sobreelevada de 1,5 cm. de longitud en glande, próxima al meato uretral (Figs. 1 y 2). Se decidió su exéresis en el mismo acto quirúrgico, siendo informada la pieza como Nevus azul.

El Nevus azul es un tumor melanocítico benigno, que se caracteriza por una pápula o nódulo de coloración homogénea, grisácea o azulada, de tamaño variable (desde unos milímetros a varios centímetros), localizada preferentemente en cara,

dorso de manos y región glútea. Su localización en genitales externos tanto masculinos como femeninos es muy rara, habiendo pocos casos descritos en la literatura. Aunque se le considera como un tumor benigno, hay casos descritos de malignización de los mismos hacia una variante de melanoma maligno.

Correspondencia autor: Dr. M. Álvarez Múgica
Servicio de Urología 1. Hospital Universitario Central de Asturias.
Celestino Villamil, s/n. 33006 Oviedo. Asturias.
Tel.: 985108000 (extensión 38143)
E-mail autor: malvarez79@mixmail.com
Información artículo: Imágenes en Urología
Trabajo recibido: enero 2006
Trabajo aceptado: marzo 2006



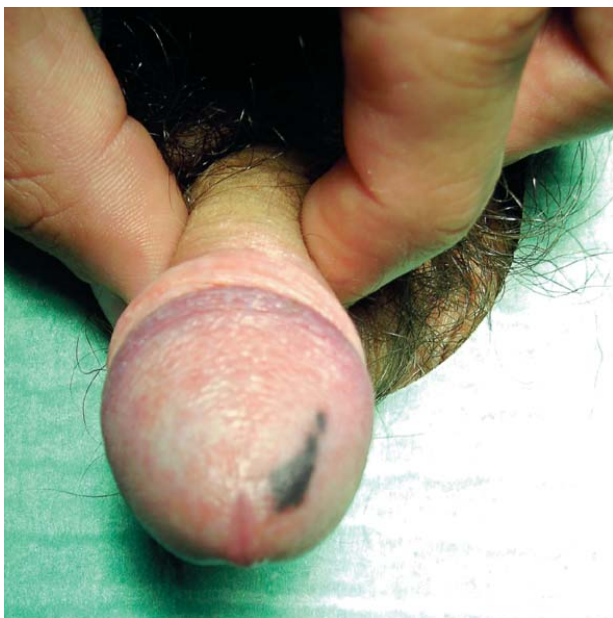

FIGURA 1



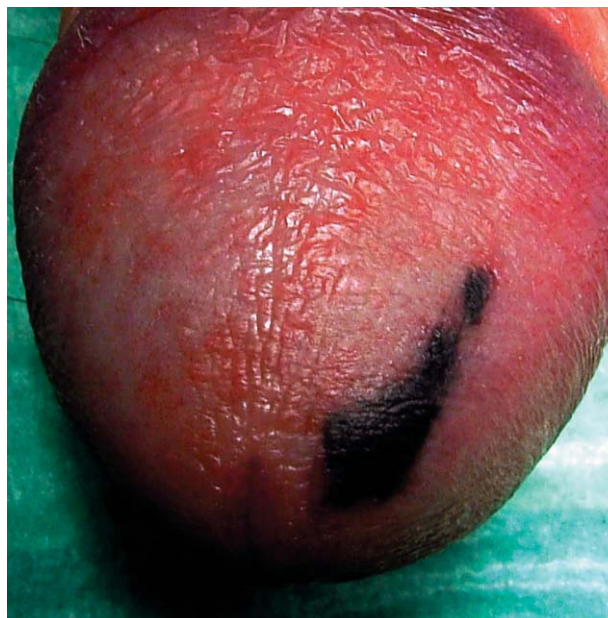

FIGURA 2