

## Litiasis urinaria secundaria a cuerpo extraño

Ramírez Sevilla C, Gómez Lanza E, Tremps Velázquez E, Morote Robles J.

*Servicio de Urología. Hospital Universitario Vall d'Hebrón. Barcelona.*

Actas Urol Esp. 2007;31(5):569

**P**aciente mujer de 81 años de edad con antecedentes patológicos de diabetes mellitus tipo I, hipertensión arterial y demencia senil severa, que acude a nuestro centro remitida de su residencia por presentar infecciones urinarias de repetición y pielonefritis aguda con urocultivo positivo a *P aeruginosa* multirresistente. A la exploración física se encuentra consciente, desorientada, febril y asintomática. RX abdomen: catéter ureteral doble jota derecho de 15 meses de evolución, gran litiasis vesical en el extremo distal del catéter, litiasis múltiple en el extremo proximal y litiasis ureteral de unos 2 cm a nivel de L3-L4. Con estudio preoperatorio correcto se decide tratamiento quirúrgico (Figs. 1, 2 y 3).

---

Correspondencia autor: Dr. C. Ramírez Sevilla  
Servicio de Urología. Hospital Universitario Vall d'Hebrón.  
Passeig de la Vall d'Hebrón, 119-129 - 08035 Barcelona  
Tel.: 932 746 000  
E-mail autor: cjrs70@yahoo.com  
Información artículo: Nota clínica  
Trabajo recibido: marzo 2006  
Trabajo aceptado: abril 2006



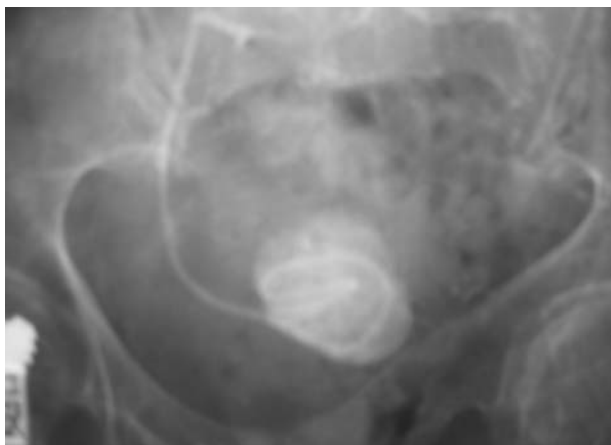

FIGURA 1



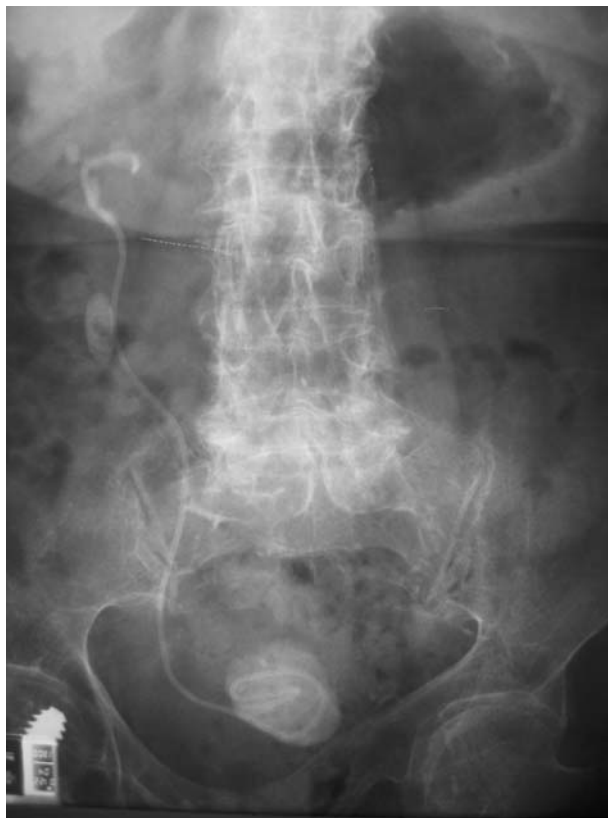

FIGURA 2



FIGURA 3