Imágenes en Urología

Persistencia de pliegues mucosos ureterales-válvulas ureterales no obstructivas- en un niño de 11 años de edad

Persistence of ureteral mucosa folds-non obstructives ureterals valves-in a child 11 years old



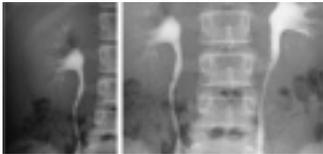

Figuras 1 y 2 – Válvulas ureterales no obstructivas en paciente de 11 años.

Miguel Ángel López Aramburu^{a,*}, Pablo Peña Pérez^b y José Rosa Arias^a

^aServicio de Urología, Hospital Santiago Apóstol, Miranda de Ebro, Burgos, España

^bUnidad de Enfermería Urológica, Hospital Santiago Apóstol, Miranda de Ebro, Burgos, España

*Autor para correspondencia.

Correo electrónico: malaramburu@yahoo.es (M.A. López Aramburu)
doi: 10.1016/j.acuro.2010.02.048

Infarto renal derecho y trombosis venosa secundaria a sepsis por orquiepididimitis en paciente con síndrome de Down

Right renal infarction and venous thrombosis secondary to orchiepididymitis and sepsis in a patient with Down syndrome

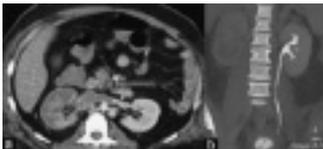

Figura 1 – Tc abdominal con contraste i.v. A) Corte axial: infarto renal derecho masivo, ligeramente aumentado de tamaño y que no presenta captación de contraste, B) serie retardada corte coronal: no existe eliminación de contraste.

Álvaro Blanco-González*, Ana Álvarez-Vázquez, Alicia Mesa-Álvarez y Juan Calvo-Blanco

Servicio de Radiodiagnóstico, Hospital Central de Asturias, Oviedo, España

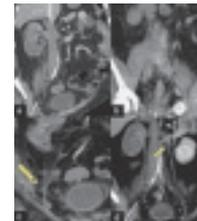

Figura 2 – A) Infarto renal derecho, trombosis de ambas venas renales y trombosis de la vena cava inferior hasta su porción intrahepática, B) trombosis de venas ilíacas comunes e hipogástricas, C y D) trombosis de venas espermáticas.

*Autor para correspondencia.

Correo electrónico: alvblanco82@hotmail.com
(Á. Blanco-González)
doi: 10.1016/j.acuro.2010.02.049