

## UROLOGÍA EN IMÁGENES

### **APENDICITIS AGUDA VERSUS CÓLICO NEFRÍTICO DERECHO**

Armando Iturralde Codina<sup>1</sup> y Yinet I. Muñoz<sup>2</sup>.

*Profesor Titular Urología. Universidad Médica de la Habana<sup>1</sup> y Especialista Medicina General Integral<sup>2</sup>. Facultad Medicina La Habana. Cuba.*



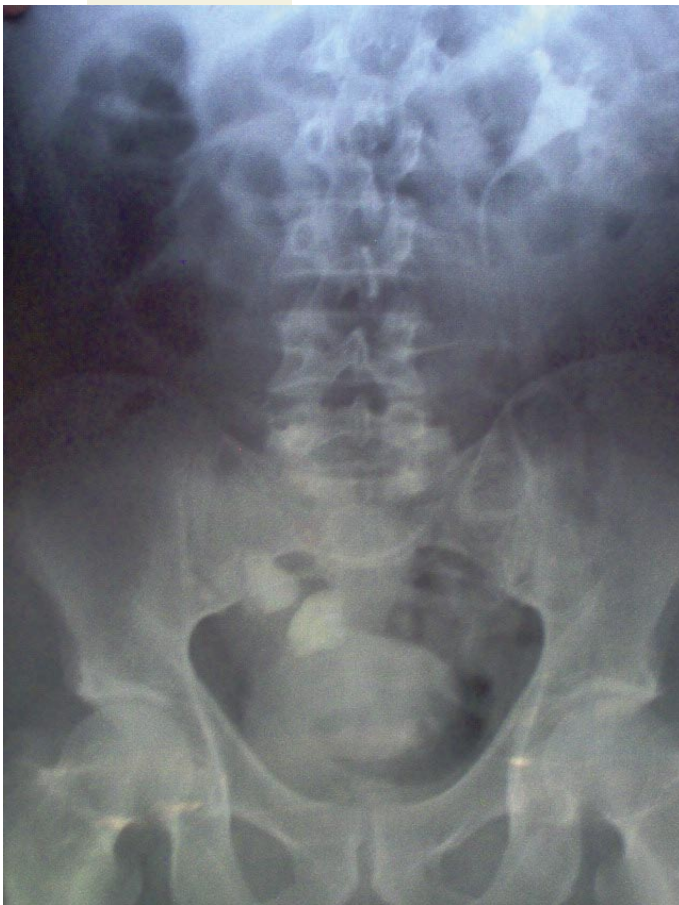

**P**aciente masculino de 30 años de edad que acude al cuerpo de guardia por dolor intenso en fosa ilíaca derecha y flanco, náuseas, vómitos con dolor a la descompresión abdominal en dicha área. Los cirujanos lo interpretan como apendicitis aguda, por lo que es intervenido de urgencia de apendicectomía señalando en el informe operatorio que la apéndice se encontraba casi normal.

El enfermo evoluciona bien, pero a los pocos días reingresa por el mismo dolor a nivel del flanco y la fosa ilíaca derecha, se estudia con urograma descendente que muestra riñón ectópico derecho con ligera dilatación de sus cavidades que a los pocos días se normaliza en el ultrasonido renal realizado después de expulsar el enfermo, pequeña litiasis ureteral, estando actualmente asintomático.

La Figura del urograma descendente muestra el riñón ectópico derecho con ligera dilatación calicial después de la apendicectomía realizada.

Correspondencia

Armando Iturralde Codina  
 Kessel, 314 entre Lourdes y Villoldo,  
 Víbora Park, Arroyo  
 Ciudad Habana. (Cuba).  
 armandoi@infomed.sld.cu

Trabajo recibido: 20 de agosto 2005