



IMÁGENES EN UROLOGÍA



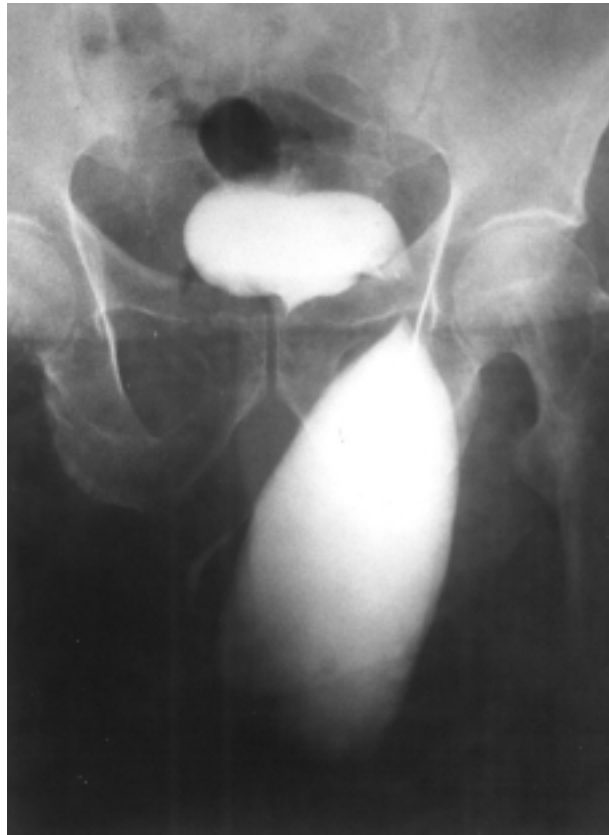

HERNIA VESICAL INGUINO-ESCROTAL GIGANTE

Se trata de un paciente de edad avanzada que consulta por síntomas de tracto urinario inferior consistentes principalmente en micción en dos tiempos. A la exploración física se objetiva gran hernia inguino-escrotal izquierda, que ecográficamente traduce área anecoica. Realizamos cistografía objetivando gran cistocele inguino-escrotal. El paciente rehusa cualquier actitud terapéutica, falleciendo un año después por causas ajenas al proceso.

J. García Rodríguez, F.J. Martínez Gómez, A. Jalón Monzón, O. Rodríguez Faba, J.J. Rodríguez Martínez, J.M. Fernández Gómez, A. San Martín Blanco, A. Sánchez Trilla, J.L. Martín Benito, J. Regadera Sejas
Servicio de Urología. Hospital Central de Asturias.