



IMÁGENES EN UROLOGÍA



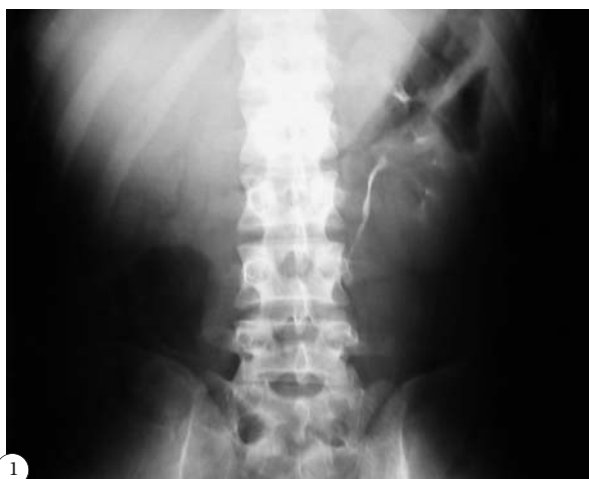

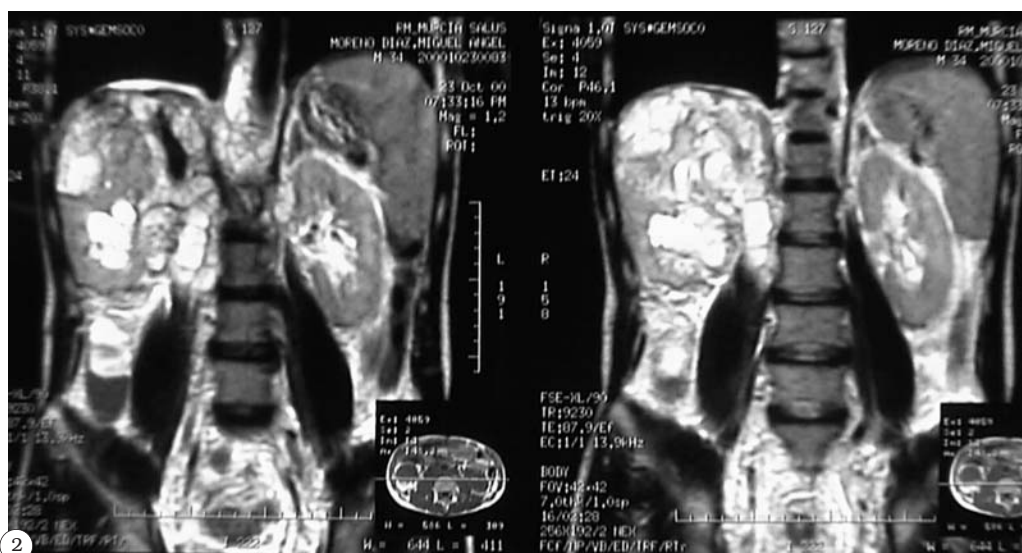

METÁSTASIS RENAL DE CARCINOMA DE COLON

Enfermo de 34 años de edad con antecedentes de hemicolectomía derecha por adenocarcinoma mucosoide de colon estadio B1 de Aster Coller, lobectomía hepática derecha, suprarrenalectomía derecha, resección de metástasis muscular en miembro inferior izquierdo. Recibió quimioterapia con 5-FU y ácido polínico.

Consulta por hematuria de varios días de evolución. En la U.I.V. se aprecia anulación funcional derecha (Fig. 1), y en la Uroresonancia Nuclear Magnética (Fig. 2) gran masa que desde región subdiafragmática se extiende inferomedialmente y engloba todo el riñón derecho y gran paquete adenopático retroperitoneal condicionando infiltración pieloureteral y caliectasia secundaria.

J.A. Cánovas Ivorra, J.I. Tornero Ruiz, J.A. Nicolás Torralba, A. Guardiola Más
Servicio de Urología. Hospital Universitario Virgen de la Arrixaca. Murcia.