

## Anulación renal izquierda secundaria a tumor ureteral distal

Gómez Lanza E, Orsola de los Santos A, Tremps Velázquez E, Cecchini Rosell LL,  
Ramírez Sevilla C, Morote Robles J.

*Servicio de Urología. Hospital Vall d'Hebron. Barcelona*

Actas Urol Esp. 2006;30(7):733

**M**ujer de 78 años con antecedentes de uretrectomía parcial y ureterocistorrafia hace 8 años por tumor ureteral derecho distal que en urografía de control presenta anulación del riñón izquierdo. Se realiza Tomografía Computarizada visualizando atrofia renal izquierda con ureterohidronefrosis secundaria a masa ureteral distal de 3,5 cm de longitud que se insinúa en el meato ureteral izquierdo intravesical.

---

Dra. E. Gómez Lanza  
Hedilla 46-52, 2º - 2ª  
08003 Barcelona  
E-mail: esgolan@yahoo.es

(Trabajo recibido el 21 de septiembre 2005)



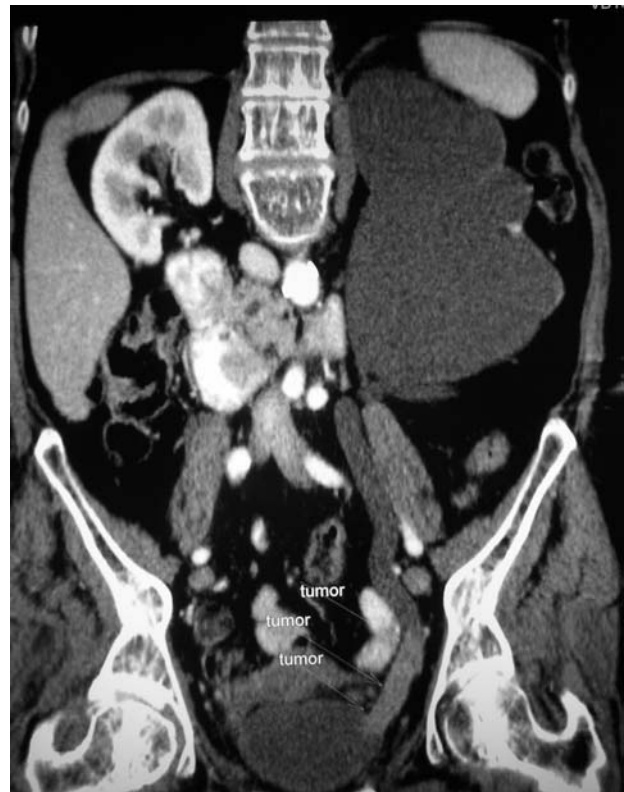

**FIGURA 1**



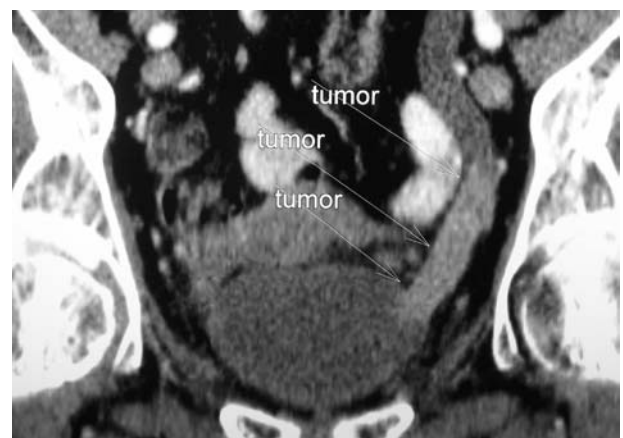

**FIGURA 2**