

Vesícula seminal derecha calcificada

Vega Vega A, García Alonso CJ, García Alonso D.

Servicio de Urología. Unidad de Litotricia. Obra Hospitalaria Nuestra Señora de Regla. León

Actas Urol Esp. 2007;31(10):1200

Presentamos un caso de calcificación de la vesícula seminal derecha y de la porción terminal de la ampolla del conducto deferente en su unión a la vesícula seminal (Fig. 1). Se han descrito muy pocos casos en la literatura de calcificaciones de las vesículas seminales. Estas calcificaciones se asocian a condiciones sistémicas, en especial a la presencia de diabetes, a condiciones locales, siendo necesario descartar la presencia de cáncer de próstata y finalmente a condiciones denominadas idiopáticas. En nuestro caso el paciente presentaba infecciones urinarias de repetición con antecedentes de prostatismo que precisó de intervención quirúrgica.



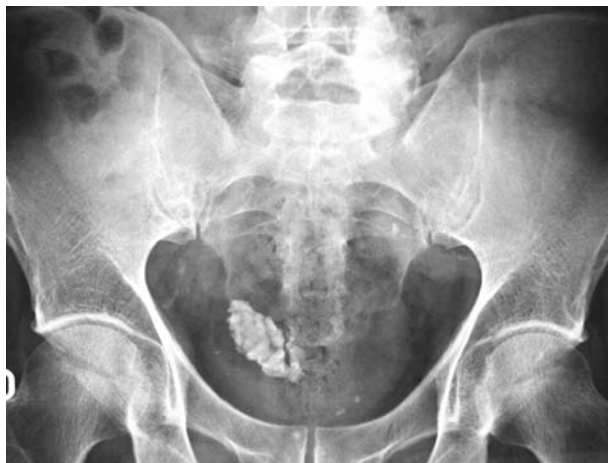

FIGURA 1

Correspondencia autor: Dr. A. Vega Vega
Servicio de Urología. Unidad de Litotricia.
Obra Hospitalaria Ntra. Sra. de Regla
Cardenal Landazuri, 2 - 24003 León. Telf.: 987 236 900
E-mail autor: debgarcia100@hotmail.com
Información artículo: Imágenes en Urología
Trabajo recibido: septiembre 2006
Trabajo aceptado: octubre 2006