



Imágenes en urología

Hernia paraestomal gigante en paciente con derivación urinaria ileal

Giant parastomal hernia in a patient with ileal urinary diversion

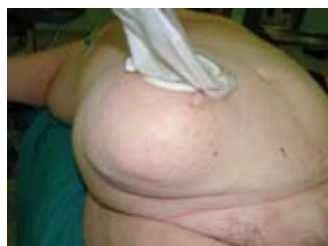

Figura 1 – Hernia paraestomal gigante en varón de 68 años con derivación urinaria ileal.

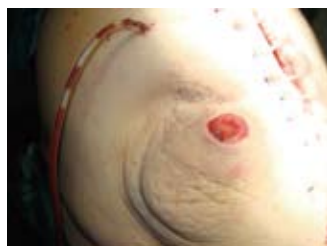

Figura 2 – Hernia reducida a la cavidad abdominal. Se deja drenaje aspirativo en el lecho herniario que se retira al quinto día postoperatorio.

A. I. Gómez-Sotelo*, D. Rodríguez-Morillas, E. García-Abril y J. A. Pérez-Ramón

Servicio de Cirugía General y del Aparato Digestivo, Hospital Universitario San Cecilio, Granada, España

**Autor para correspondencia*

Correo electrónico: anaisabelgomezsotelo@gmail.com
(A. I. Gómez Sotelo)