



Exéresis de masa residual retroperitoneal: vena renal retroaórtica Retroperitoneal residual mass resection: retroaortic renal vein



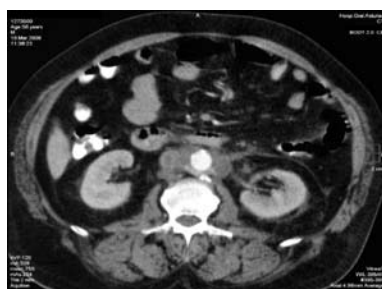

Figura 1 - La tomografía computarizada abdominopélvica, tras la administración de 5 ciclos de quimioterapia, muestra una masa residual retroperitoneal. Se aprecia vena renal izquierda retroaórtica.



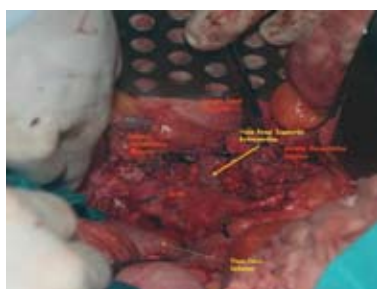

Figura 2 - El resultado anatomopatológico de la pieza de linfadenectomía retroperitoneal fue de lesiones necróticas y xantogranulomatosas, sin evidencia de neoplasia residual viable. Se puede apreciar una vena renal izquierda retroaurítica en la fotografía quirúrgica.

A. Jalón Monzón*, M. Álvarez Múgica, J. M. Fernández Gómez, J. García Rodríguez, R. González Álvarez y F. J. Regadera Sejas

Servicio de Urología, Hospital Universitario Central de Asturias, Oviedo, (Asturias), España.

*Autor para correspondencia.

Correo electrónico: ajalonm@hotmail.com
(A. Jalón Monzón)