Cuerpo extraño como causa de fracaso en el sondaje vesical

Foreign body like reason of failure in bladder catheterization



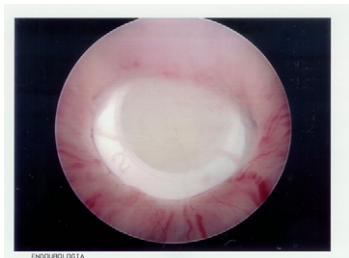

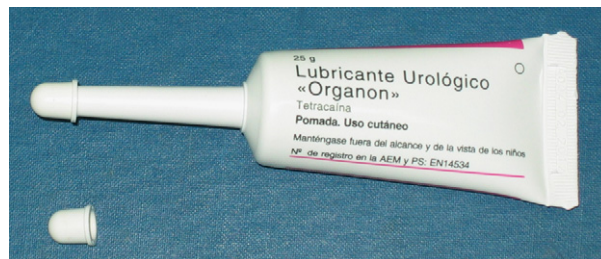

Figuras 1 y 2 – Cuerpo extraño a nivel del bulbo de la uretra (foto 1). El cuerpo extraño pertenece al tapón de un tubo de lubricante urológico (foto 2).

J. Subirá Ríos*, B. Blasco Beltrán, J. Navarro Gil,
I. Hijazo Conejos y J.G. Valdivia Uría

Servicio de Urología, Hospital Clínico Universitario Lozano Blesa,
Zaragoza, España

*Autor para correspondencia.

Correo electrónico: kokedoc@hotmail.com (J. Subirá Ríos)

doi: 10.1016/j.acuro.2010.02.014

Fístula colovesical secundaria a divertículos sigmoideos

Vesicosigmoidal fistula secondary to sigmoid diverticula



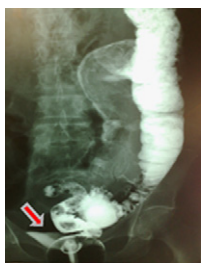

Figura 1 – Enema opaco en el que se objetivaron múltiples divertículos a nivel del colon sigmoide así como el relleno con contraste baritado de la vejiga urinaria; todo ello sugestivo de fístula colovesical.

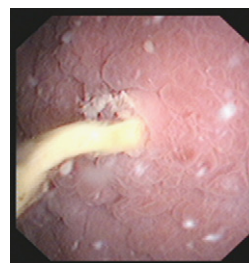

Figura 2 – Se aprecia salida de material fecaloideo al interior de la vejiga confirmando el diagnóstico.

R. Gil Ugarteburu*, I. González Rodríguez, I. Fernández García,
A. Martín Huescar, L. Rodríguez Villamil y
V. Muruamendaraz Fernández

Servicio de Urología, Hospital Cabueñes, Gijón, Asturias, España

*Autor para correspondencia.

Correo electrónico: guerrillas3@hotmail.com (R. Gil Ugarteburu)

doi: 10.1016/j.acuro.2010.02.015