Melanoma de vagina

Vaginal melanoma



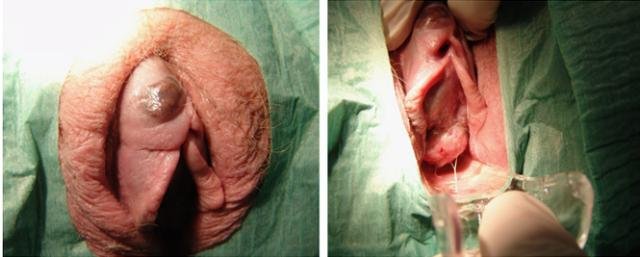

Figuras 1 y 2 – Masa en cara anterior de vagina, indurada de aspecto violáceo en alguna zona de consistencia firme, fija de aproximadamente unos 5–6 cm. extendiéndose por cara anterior de vagina y área vulvar. Se evidencia meato uretral parcialmente ocluido.

I. Fernández García*, L. Rodríguez Villamil,
I. González Rodríguez, R. Gil Ugarteburu,
J.R. Pérez-Carral García y V. Muruamendiaraz Fernández

Servicio de Urología, Hospital de Cabueñes, Gijón, Asturias, España

**Autor para correspondencia.*

Correo electrónico: isabelfernandez81@hotmail.com
(I. Fernández García).

doi: 10.1016/j.acuro.2010.03.015

Melanoma primario de uretra femenina

Primary melanoma of the female urethra



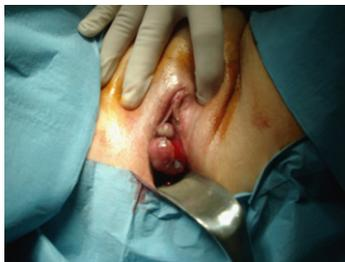

Figura 1 – Presencia de una masa vegetante ulcerada de unos 6 cm. de diámetro y con tendencia al sangrado que dependía de la uretra.

C. Suárez Fonseca*, A. Maghnie Baydon y L. Gómez Tejeda

Servicio de Urología, Hospital Nuestra Señora de Sonsoles, Ávila, España

**Autor para correspondencia.*

Correo electrónico: csfonseca@yahoo.es (C. Suárez Fonseca).

doi: 10.1016/j.acuro.2010.03.016