

UROLOGIA EN IMAGENES

YATROGENIA URETERAL EXCEPCIONAL

Patricia Serrano Frago, Ana Marco Valdenebro, Antonio Villanueva Benedicto, Marta Allué López, Carlos Sancho Serrano, Eva Mallén Mateo y Luis Angel Rioja Sanz.

Servicio de Urología . Hospital Universitario Miguel Servet. Zaragoza. España.



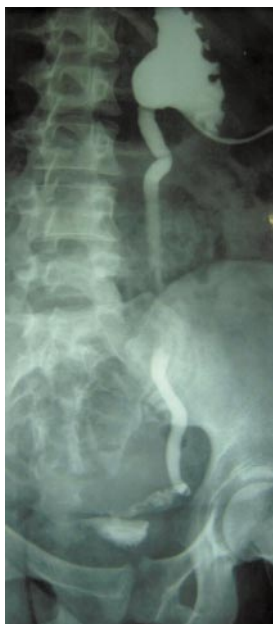

Mujer 26 años que tras 18 días de realización de una cesárea comienza con pérdida de forma continua e incontrolada de líquido transparente por vagina. Al día siguiente comienza con dolor lumbar izquierdo y fiebre alta, se realiza ecografía abdominal que demuestra una ectasia grado II del riñón izquierdo y en la urografía se evidencia una estenosis ureteral izquierda a nivel pelviano con salida de contraste por útero. Diagnosticada de fístula uretero-uterina tras ligadura intraoperatoria ureteral durante la cesárea; se colocó derivación urinaria con nefrostomía para reimplantación ureteral tras varias semanas.



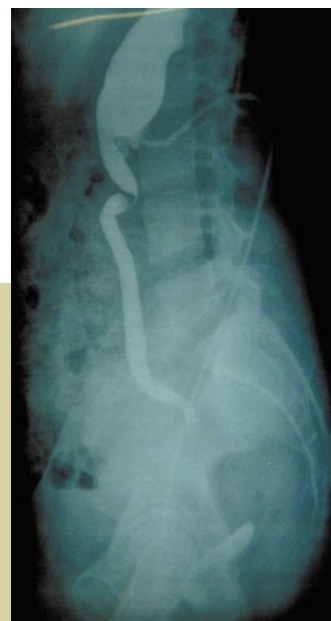

Correspondencia

Patricia Serrano Frago
Servicio de Urología
Hospital Universitario Miguel Servet
C/ Paseo Isabel la Católica 1-3
50.009 Zaragoza (España).
e-mail: pserranof@comz.org