

UROLOGÍA EN IMÁGENES**“TORSIÓN DEL CORDÓN ESPERMÁTICO”.**

Alberto Palacios, José Soares, Pedro Massó, Rui Versos, Luis Osório y Filinto Marcelo.

Servicio de Urología. Hospital Geral de Santo António. Porto. Portugal.



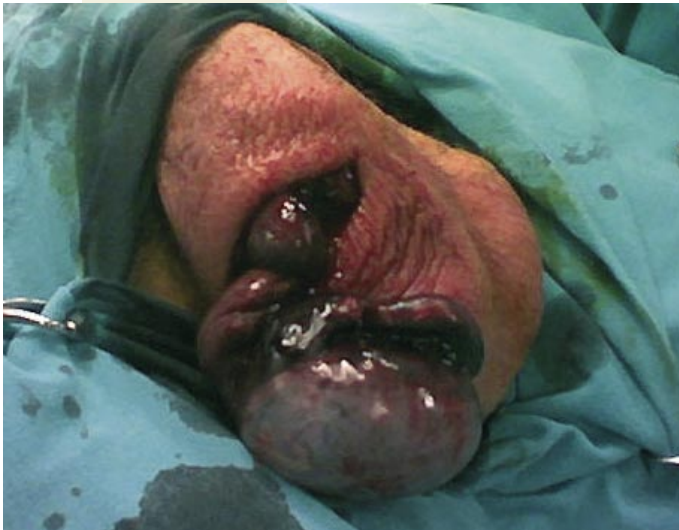

Paciente varón de 16 años de edad que consultó por dolor y tumefacción escrotal derecha de siete días de evolución.

Efectuamos exploración escrotal con el resultado de necrosis epidídimo-testicular derecha por torsión del cordón espermático. Fue realizada orquidectomía derecha.

Correspondencia

Alberto Palacios Hernández
Rua do Dr. Eduardo Torres, 579 - 2º
4450-117 Matosinhos. Porto. (Portugal)
aphmmx5@hotmail.com