

UROLOGÍA EN IMÁGENES

**Pielonefritis aguda en riñón ectópico cruzado y fusionado**

Miguel Álvarez Múgica<sup>1</sup>, Antonio Jalón Monzón<sup>1</sup>, Verónica Bulnes Vázquez<sup>2</sup>,  
 Jose L. Martín Benito<sup>1</sup>, Roberto C. González Álvarez<sup>1</sup> y Francisco J. Regadera Sejas<sup>1</sup>.

<sup>1</sup>Servicio de Urología I. Hospital Universitario Central de Asturias.

<sup>2</sup>Servicio de Radiodiagnóstico I. Hospital Universitario Central de Asturias. Oviedo. Asturias. España.



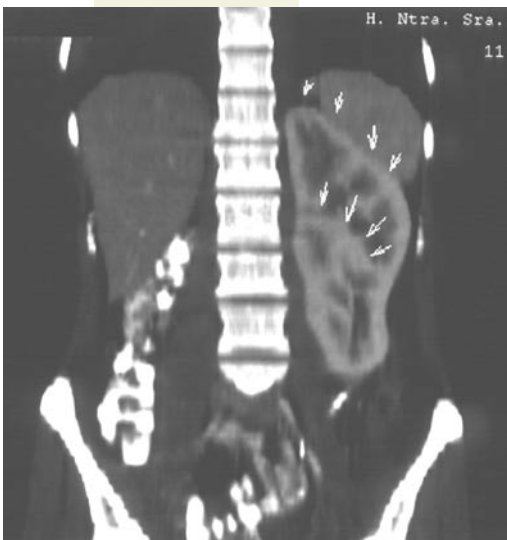

Figura 1



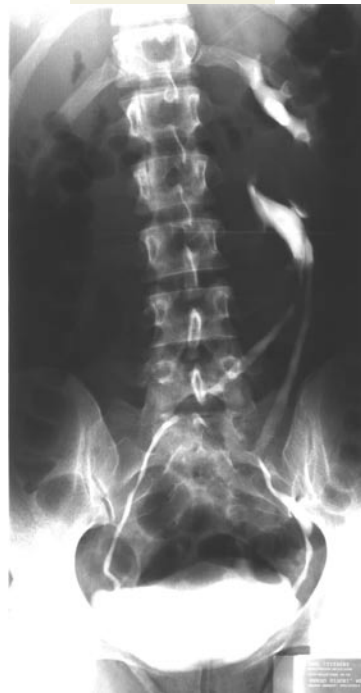

Figura 2



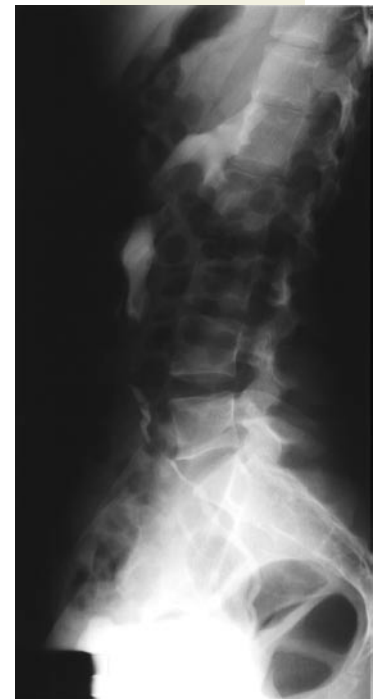

Figura 3

**M**ujer de 25 años con varios episodios previos de ITUs de vías bajas, ingresada por cuadro sugestivo de pielonefritis aguda. En Ecografía abdominal, no se visualiza riñón en flanco derecho, visualizándose un riñón izquierdo de 14 x 5 cm. En TAC (Figura 1), se evidenció la presencia del riñón derecho fusionado en su polo superior con el polo inferior del riñón izquierdo. La Urografía (Figura 2 y 3), confirmó la presencia de un riñón derecho ectópico cruzado y fusionado, sin evidenciarse la presencia de litiasis en el tracto urinario.

Correspondencia

Miguel Álvarez Múgica  
 Servicio de Urología I  
 Hospital Universitario Central de Asturias  
 C/ Celestino Villamil s/n  
 33006-Oviedo. Asturias. (España).  
 malvarez79@mixmail.com

Trabajo recibido: 20 de febrero 2006.