

UROLOGÍA EN IMÁGENES

Anillo de acero constrictivo en pene y escroto.

*Juan Francisco Hermida Gutiérrez, Emilio Hernández Sánchez,
Jesús Moreno Sierra y Angel Silmi Moyano.*

*Cátedra y Servicio de Urología.
Hospital Clínico San Carlos. Madrid. España.*



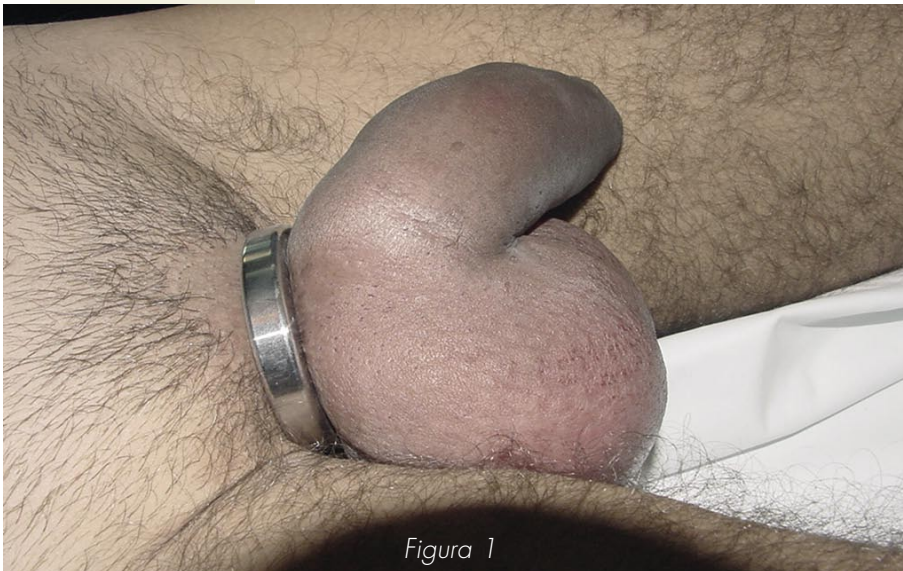

Figura 1



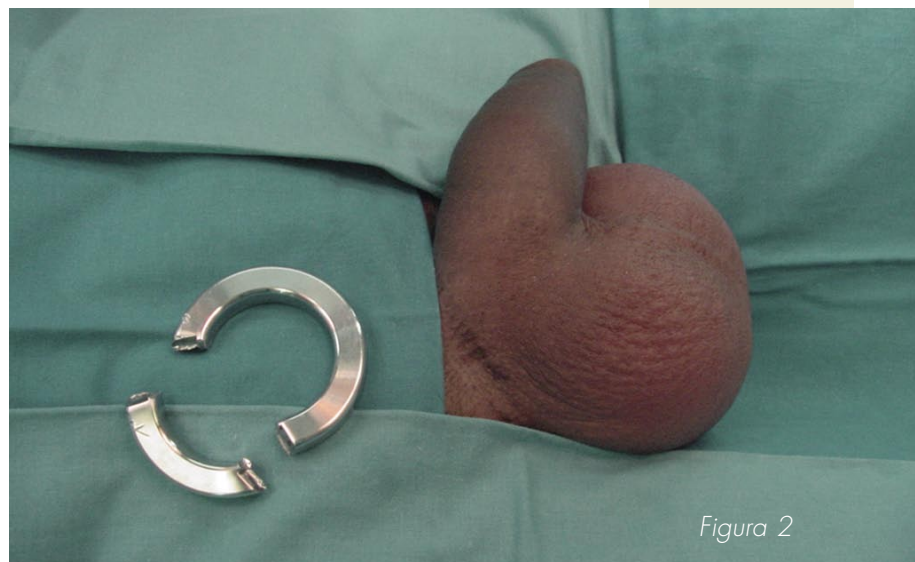

Figura 2