

## UROLOGÍA EN IMÁGENES

### **“Recidiva uretral de carcinoma transicional de alto grado en paciente con neovejiga”**

Miguel Álvarez-Múgica, Antonio Jalón Monzón, Roberto C. González Álvarez, Laura Rodríguez Robles, Jose L. Martín Benito y Francisco J Regadera Sejas.

Servicio de Urología I. Hospital Universitario Central de Asturias. Oviedo. Asturias. España.

**V**arón de 64 años que acude por dolor lumbar y hematuria de una semana de evolución. Al paciente se le había practicado una cistoprostatectomía radical por un carcinoma transicional de alto grado realizándose una neovejiga 11 meses antes de este ingreso. El TC evidenció la presencia de metástasis óseas a nivel de columna lumbar y pala iliaca izquierda. La uretrosopia evidenció la presencia de una recidiva a nivel de la anastomosis entre la neovejiga y la uretra. (Figuras 1 y 2).

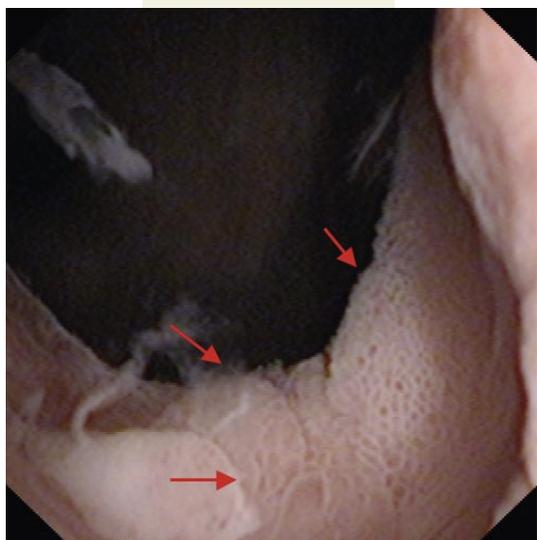

Figura 2.

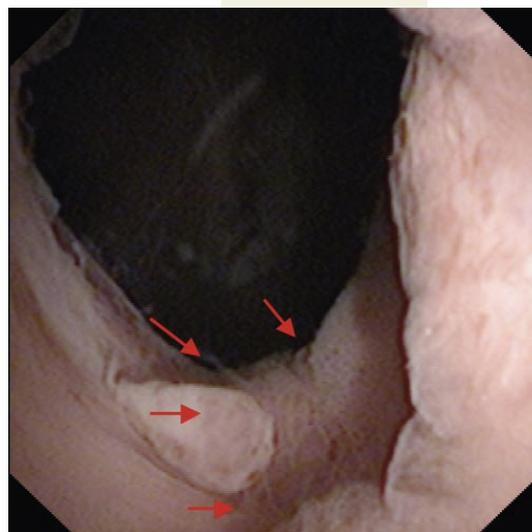

Figura 1.

Correspondencia | Miguel Álvarez-Múgica  
 Servicio de Urología I  
 Hospital Universitario Central de Asturias  
 Celestino Villamil s/n  
 33006 Oviedo. Asturias (España).  
 malvarez79@mixmail.com