

UROLOGÍA EN IMÁGENES

“Litiasis renal múltiple en riñon en herradura.”

Jorge García Rodríguez, Roberto Carlos González Álvarez, Francisco Javier Martínez Gómez, Antonio Jalón Monzón y Francisco Javier Regadera Sejas.

Hospital Central de Asturias. Servicio de Urología I. Oviedo. Asturias. España.

Paciente con antecedentes de carcinoma vesical superficial T1G1, intervenido mediante resección transuretral.



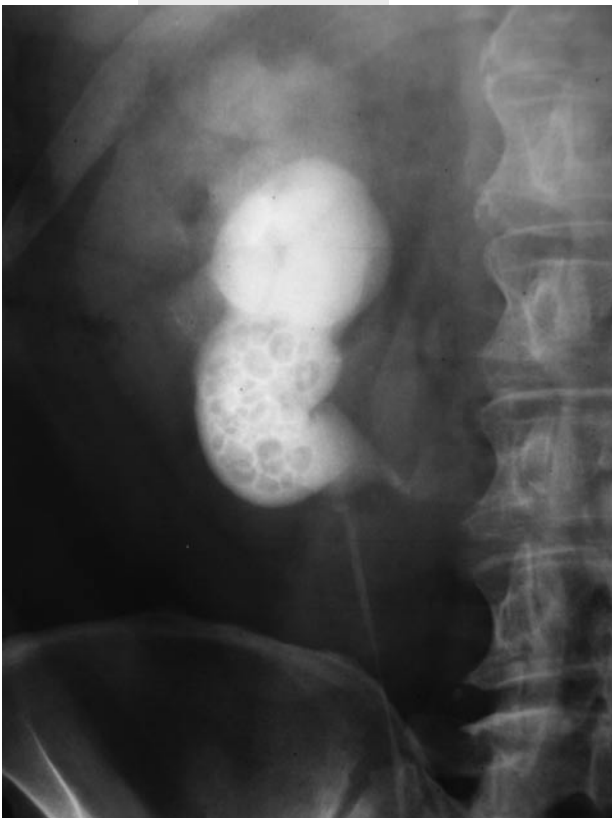

Figura 2.



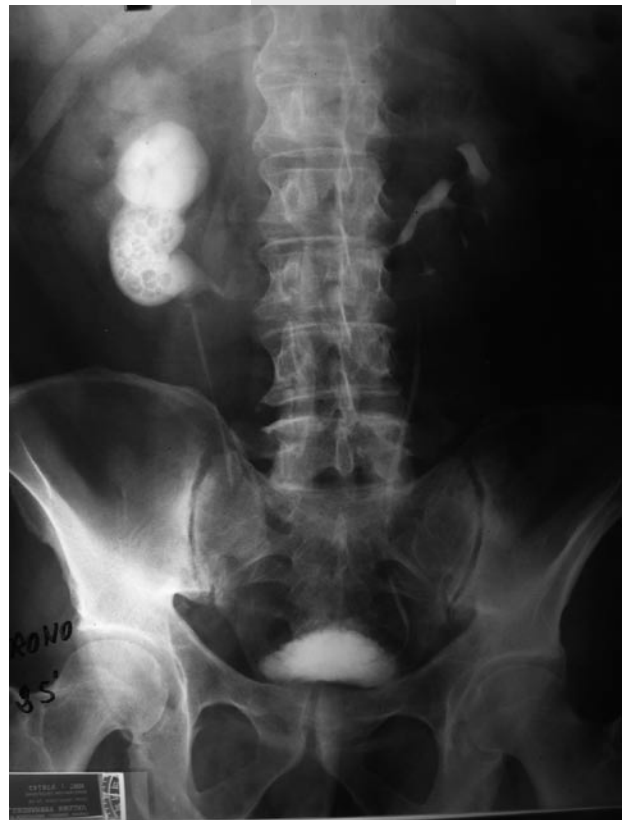

Figura 1.

Correspondencia | Jorge García Rodríguez
Martínez Vigil, 2 2º Dcha
33010 Oviedo. Asturias. (España).
jgrmed@hotmail.com

UROLOGÍA EN IMÁGENES

En urografía intravenosa se objetiva riñón en herradura, con múltiples imágenes en pelvis renal compatibles con litiasis. (Figuras 1 y 2. Placas en pronó).

Se realiza pielolitotomía con extracción de más de 20 litiasis (Figura 3). El paciente se encuentra asintomático con buen funcionalismo renal y libre de recurrencia de su proceso vesical en controles posteriores.



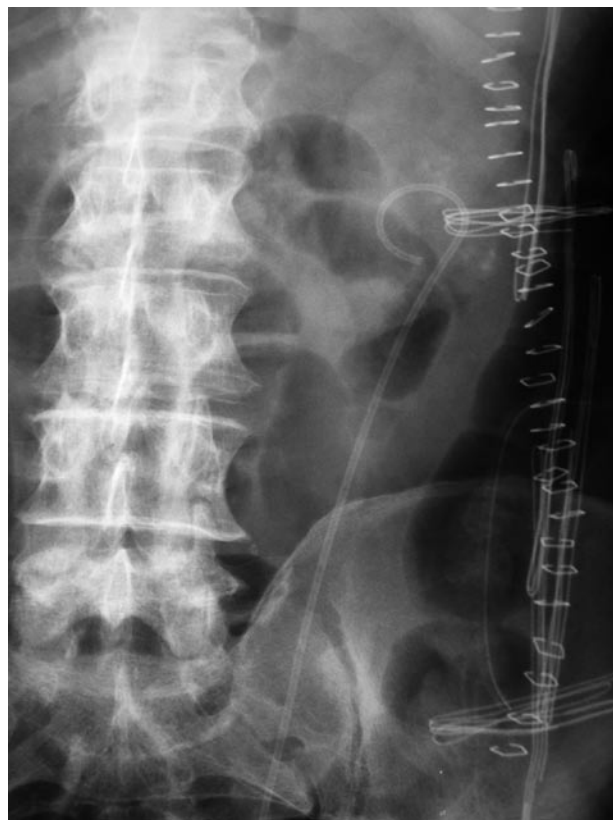

Figura 3.