

UROLOGÍA EN IMÁGENES

“HIPERTENSIÓN VASCULORENAL SEVERA POR HIDATIDOSIS MÚLTIPLE Y TOTAL DEL RIÑÓN. CURACIÓN DESPUÉS DE NEFRECTOMÍA.”

Narcis Serrallach Milà.

Barcelona. España.



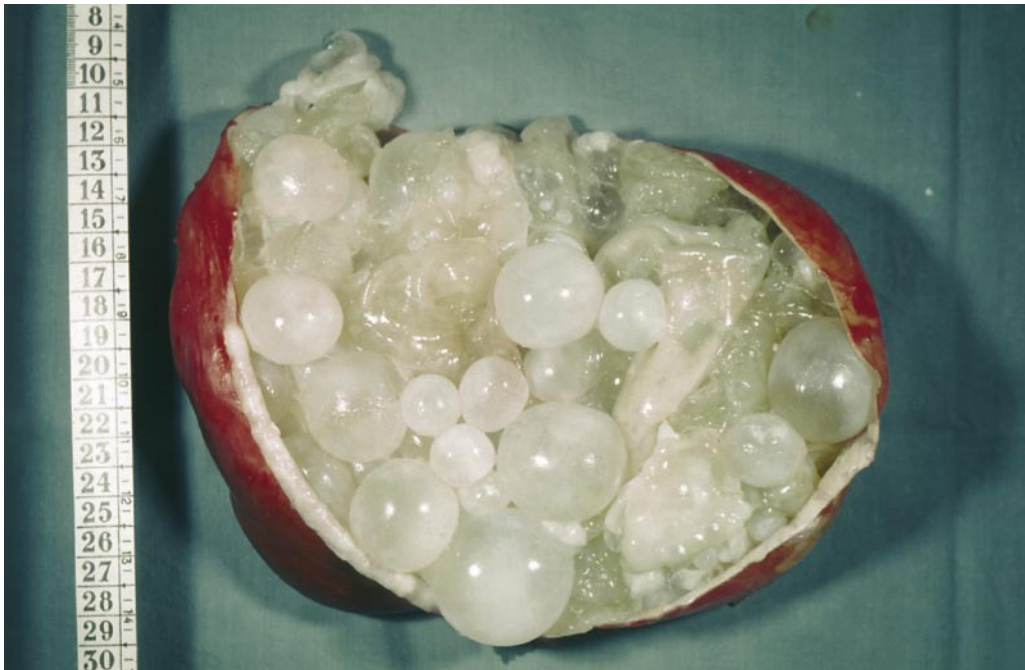

Paciente varón de 44 años afecto de hipertensión arterial muy severa con presiones diastólicas de 120 mm Hg. y dos episodios de accidente vascular cerebral que recuperó (hemiparesia, disartria...) Se catalogó en 1962, de vasculorrenal a pesar de tratarse de una enfermedad parenquimatosa de hidatidosis renal global y múltiple.

Se interpretó en aquel entonces de mecanismo compresivo parenquimal de los vasos renales. La nefrectomía, cuya pieza operatoria, del mismo año 1962

se presenta, solucionó su problema hipertensivo.

Recuperada fortuitamente de mi archivo creo ofrece una iconografía inhabitual y de gran belleza.

Correspondencia

Narcis Serrallach Milà
Balmes, 246 2^o-3^o
08006 Barcelona. (España).
3543nsm@comb.es

Trabajo recibido: 9 de junio 2008.