

UROLOGÍA EN IMÁGENES

Arch. Esp. Urol. 2010; 63 (4): 315

"TRAUMATISMO RENAL POR ARMA DE FUEGO EN RIÑÓN CON LITIASIS CORALIFORME"

A. Palacios Hernández, P. Eguíluz Lumbreras, R.V. Gómez Zancajo, O. Heredero Zorzo, J. García García, F. Cañada de Arriba y M. Urrutia Avisrro.

Servicio y Cátedra de Urología. Hospital Clínico Universitario de Salamanca. Salamanca. España

Paciente de 42 años que acude al Servicio de Urgencias tras recibir disparo por arma de fuego.

Por la alteración hemodinámica grave, se realiza laparotomía exploradora observando traumatismo renal derecho con presencia de cálculo coraliforme en su interior.

Se identifica orificio de salida de bala. Ante el estallido renal se decide realizar nefrectomía.



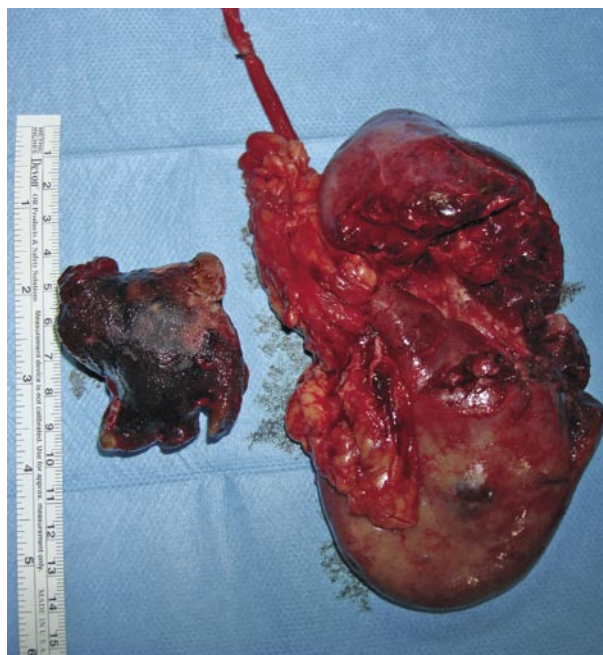

FIGURA 1. Estallido renal con litiasis coraliforme.

CORRESPONDENCIA

Alberto Palacios Hernández
Rúa Mayor, 43 - 47 3ºDrcha.
37002 Salamanca. (España)

apalacioshernandez@gmail.com

Aceptado para publicar: 26 de abril 2009.